



1



2

Begränsad delning

Hjärtats rytm

- Frekvenser
 - Takycardi
 - Bradycardi
- Frekvensgivare
 - Sinusnoden
 - AV-noden
 - Hiska bunten
 - Skänklarna

3

Hur man läser ett EKG

- Alla delar i komplexet med?
- Regelbunden rytm?

4



Orsaker till arytmier

- **Funktionella**
 - Nervimpulsflödet från autonoma nervsystemet har störningar
- **Organiska**
 - Störning i impulsbildningen i hjärtats retledningssystem
- **Farmakologiska**
 - Läkemedel som orsakar arytm
- **Extrakardiella orsaker**
 - Sjukdomar utanför hjärtat påverkar hjärtats rytm
- **Kaffe, nikotin och alkohol**

5



Metoder för att se hjärtats rytm

6

Begränsad delning

Arbets EKG

- Arbets-EKG
- Långtids-EKG
- Telemetri
- Zenicor – Event recorder
- Reveal – Implanterbar loop-recorder

7

Begränsad delning

AV-Block I, II och III



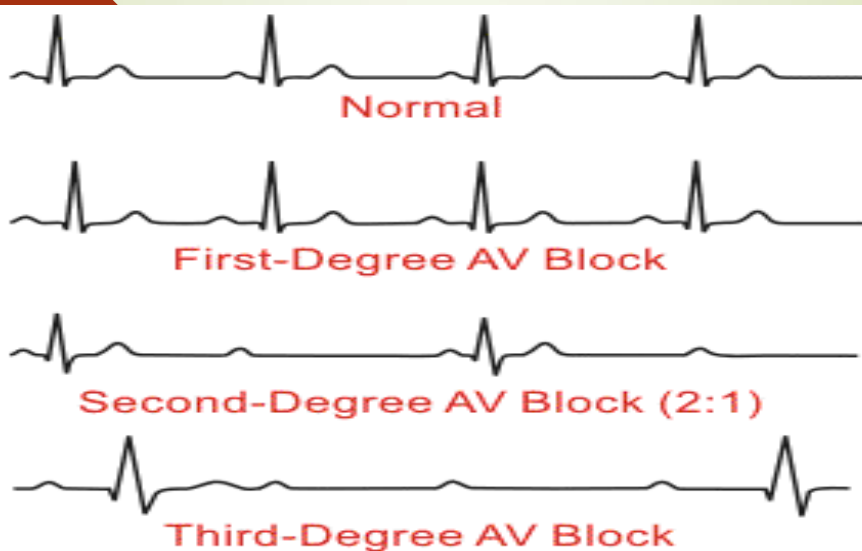

8

Begränsad delning

AV-block

Symtom	Orsaker
■ Yrsel ■ Trötthet/svaghet ■ Tecken på hjärtsvikt ■ Syncopé	■ Blockering på olika nivåer ■ Läkemedelsbehandling ■ Elektrolytrubbningar ■ Kirurgiskt trauma

9

Begränsad delning

AV-block

Behandling
■ Ta bort ev läkemedel ■ I de fall det behövs: Pacemaker

10



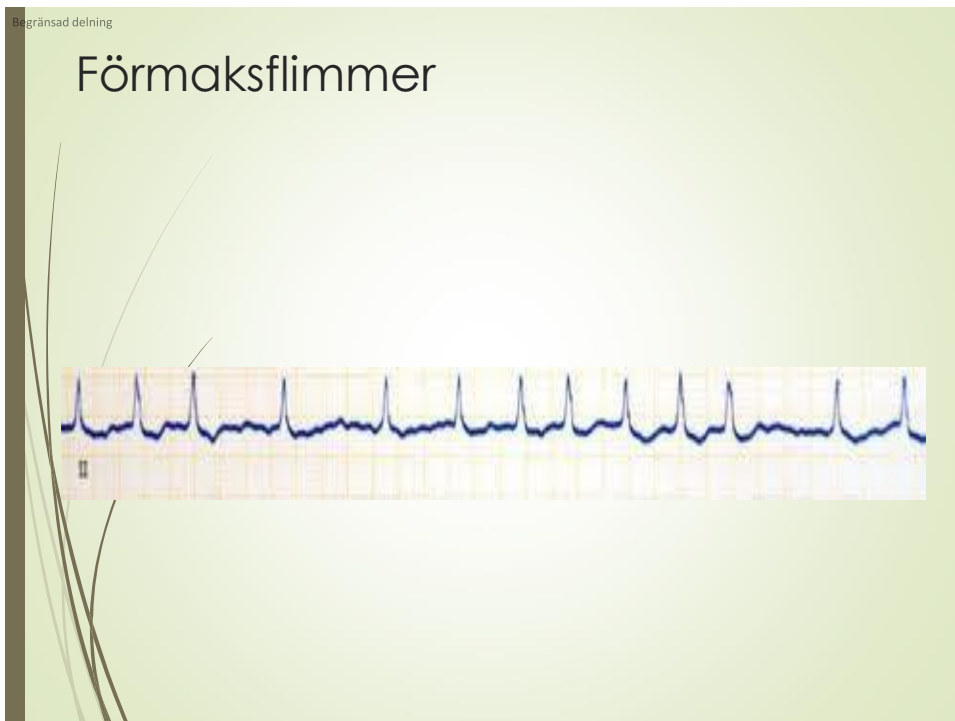

11

Begränsad delning

Förmaksflimmer

Symtom	Orsak
■ Hjärtklappning	■ Hypertoni
■ Andfåddhet	■ Kranskärslssjukdom
■ Trötthet	■ Ålder
■ Angina	■ Rökning
■ Hjärtsvikt	■ Post operativt
■ Många saknar symtom	

12

Begränsad delning

Förmaksflimmer

Behandling

- Elkonvertering
- Frekvensreglering
- Antikoagulantia
- Frekvenskontroll
- Recidiv profylax
- Ablation
- Förmaks-pacing
- Maze-operation

13

Begränsad delning

SVES Supraventrikulära extraslag



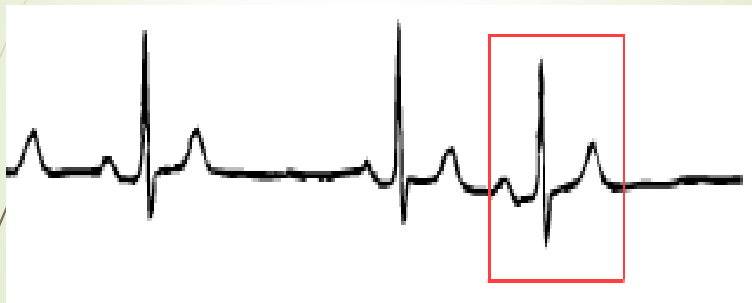

14



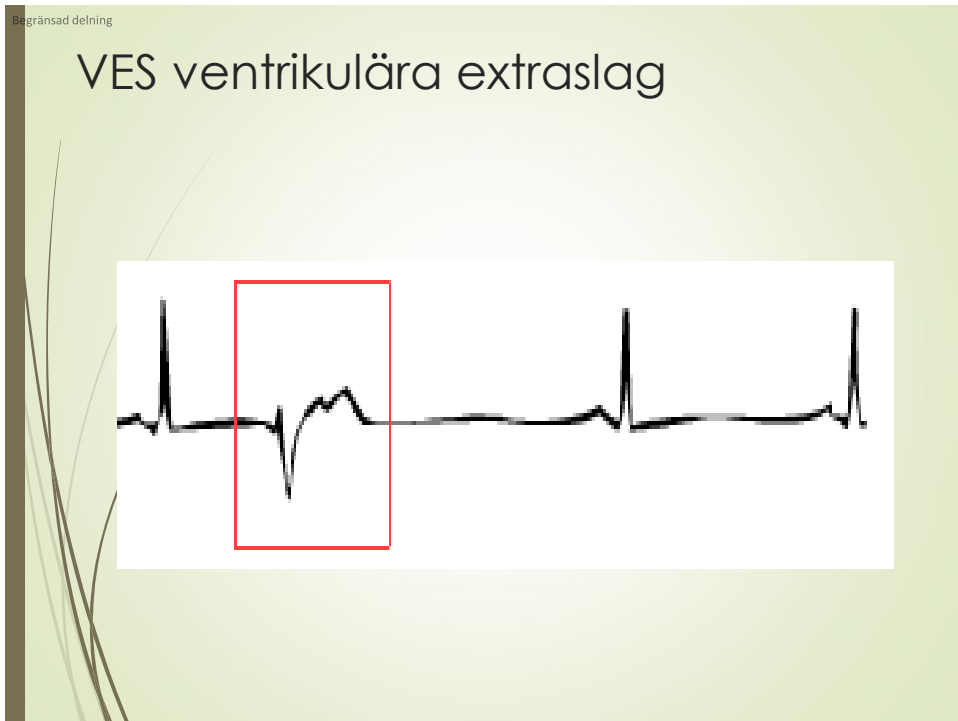

15



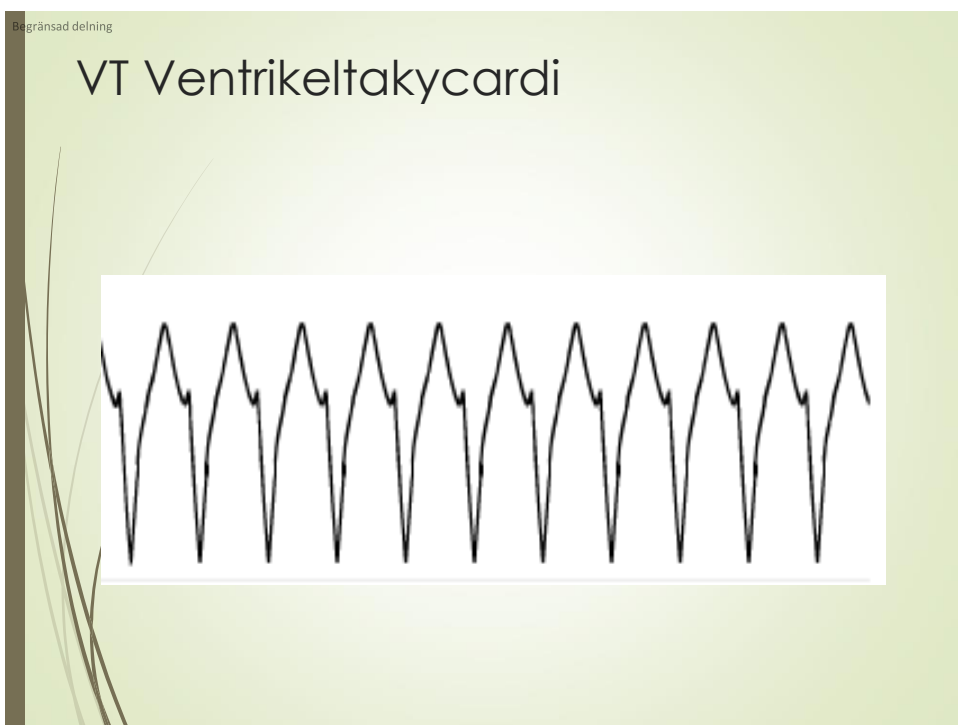

16

Begränsad delning

Ventrikeltakykardi (VT)

Symtom	Orsaker
■ Hjärtklappning ■ Andfåddhet ■ Medvetslös	■ Ischemisk hjärtssjukdom ■ Långt QT-syndrom ■ Kardiomyopater

17

Begränsad delning

Ventrikeltakykardi VT

Behandling

- Elkonvertering
- Defibrillering
- Behandla hjärtsvikten
- Antiarytmika
- ICD

18

Begränsad delning

Ventrikelflimmer



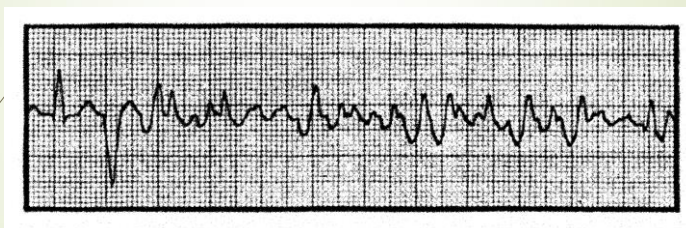

19

Begränsad delning

Ventrikelflimmer

Symtom samt orsak

- Medvetslös
- Hjärtinfarkt
- Elektrolytrubbningar
- Retledningsstörningar
- Nedkylning
- Syrebrist

Behandling

- Måste defibrilleras för att återfå normal rytm

20



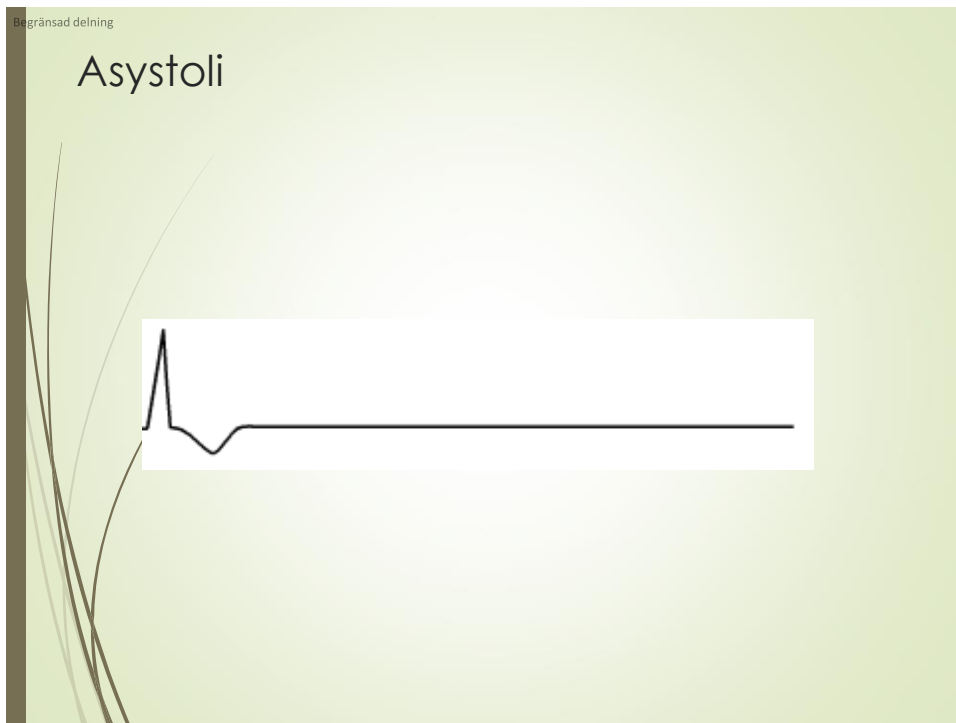

21

Begränsad delning

Asystoli

Symtom	Orsak
■ Yrsel	■ Fel i retledningssystemet
■ Syncope	■ VF som stått länge
■ Medvetslöshet	■ Medicinering

22

Begränsad delning

Asystoli

Behandling

- HLR
- Ta bort ev läkemedel
- Pacemaker

23

Begränsad delning

Pacemaker

- Batteridrivnen pulsgenerator
- Syftar till att behandla bradycardier, takyarytmier eller oregelbunden hjärtfrekvens.

24

Begränsad delning

Nytta och risker med Pacemaker

Nytta	Risker
- Reglerar hjärtats rytm. - Patienten upplever sig oftast piggare samt mindre andfådd.	- Infektioner i op såret. - Elektroden lossnar. - Överkänslighet för material i pacemakern.

25

Begränsad delning



Omvårdnad vid arytmier

26

A silhouette of a person's head and shoulders in dark red. Overlaid on the chest is a white heart icon and a white ECG (heart rate) line. The background of the silhouette is a lighter red with some abstract patterns.

Omvårdnad vid arytmier

Arytmiövervakning

- Ha koll!

Symtom

- Yrsel
- Medvetande rubbningar
- Syncopé
- Trötthet
- Palpitationer
- Hjärtrusningar